



Estudo histomorfométrico do reparo de defeito ósseo não crítico após implantação de microesferas de hidroxiapatita substituída por magnésio

Histomorphometric Study of Non-critical Bone Defect Repair after Implantation of Magnesium-substituted Hydroxyapatite Microspheres

Jacqueline de Azerêdo Silva¹ George Gonçalves dos Santos² Iorrana Índira dos Anjos Ribeiro³
Ana Maria Guerreiro Braga da Silva⁴ Isabela Cerqueira Barreto⁵ Marcos Almeida Matos⁶
Maurício Andrade Barreto⁶ Fúlvio Borges Miguel⁵

¹ Centro de Medicina Hiperbárica do Nordeste (CMHN), Salvador, BA, Brasil

² Centro de Ciências da Saúde (CCS), Universidade Federal do Recôncavo da Bahia (UFRB), Santo Antônio de Jesus, BA, Brasil

³ Faculdade Adventista da Bahia (FADBA), Cachoeira, BA, Brasil

⁴ Centro de Ciências Agrárias, Ambientais e Biológicas (CCAAB), Universidade Federal do Recôncavo da Bahia (UFRB), Cruz das Almas, BA, Brasil

⁵ Instituto de Ciências da Saúde (ICS), Universidade Federal da Bahia (UFBA), Salvador, BA, Brasil

⁶ Escola Bahiana de Medicina e Saúde Pública (EBMSP), Salvador, BA, Brasil

Endereço para correspondência Iorrana Índira dos Anjos Ribeiro, Rua Joaquim Ferreira 967, 505B, Jardim das Margaridas, Salvador, BA, CEP 41502-200 (e-mail: indiraanjos@gmail.com).

Rev Bras Ortop 2024;59(4):e519–e525.

Resumo

Objetivo O presente estudo teve como objetivo fazer uma análise histomorfométrica do reparo de um defeito ósseo não crítico após a implantação de microesferas de hidroxiapatita (HA) com substituição por magnésio (Mg).

Métodos Trinta ratos foram distribuídos em 3 grupos experimentais, avaliados aos 15 e 45 dias após a cirurgia: GHA (defeito ósseo preenchido com microesferas de HA); GHAMg (defeito ósseo preenchido com microesferas de HA com substituição por 1 mol % de Mg) e GC (defeito ósseo sem implantação de biomateriais).

Resultados Aos 15 dias, evidenciou-se que os biomateriais preencheram toda a extensão do defeito, com neoformação de matriz osteoide de permeio às microesferas. No GC, essa neoformação ficou restrita às bordas, com deposição de tecido conjuntivo frouxo de espessura reduzida. Aos 45 dias, a neoformação óssea preencheu quase toda a extensão do defeito ósseo nos 3 grupos, com deposição osteoide estatisticamente significativa no GC, apesar da espessura reduzida em comparação ao GHA e o GHAMg.

Palavras-chave

- ▶ biomateriais
- ▶ hidroxiapatitas
- ▶ magnésio
- ▶ osso e ossos
- ▶ regeneração óssea

Trabalho desenvolvido na Universidade Federal do Recôncavo da Bahia (UFRB), na Universidade Federal da Bahia (UFBA) e na Escola Bahiana de Medicina e Saúde Pública (EBMSP), BA, Brasil.

recebido

04 de outubro de 2023

aceito

05 de abril de 2024

DOI <https://doi.org/>

10.1055/s-0044-1787768.

ISSN 0102-3616.

© 2024. The Author(s).

This is an open access article published by Thieme under the terms of the Creative Commons Attribution 4.0 International License, permitting copying and reproduction so long as the original work is given appropriate credit (<https://creativecommons.org/licenses/by/4.0/>).

Thieme Revinter Publicações Ltda., Rua do Matoso 170, Rio de Janeiro, RJ, CEP 20270-135, Brazil

Abstract

Keywords

- ▶ biomaterials
- ▶ bone and bones
- ▶ bone regeneration
- ▶ hydroxyapatite
- ▶ magnesium

Os grupos com implantação de biomaterial apresentaram matriz osteoide mais abundante do que aos 15 dias.

Conclusão Os biomateriais estudados apresentaram biocompatibilidade, osteocondutividade e bioatividade. A concentração de Mg na HA com substituição não estimulou a formação óssea mais significativa do que a HA sem este íon.

Objective The present study aims to analyze histomorphometrically the repair of a non-critical bone defect after implantation of hydroxyapatite (HA) microspheres substituted by magnesium (Mg).

Methods Thirty rats were distributed into 3 experimental groups, evaluated at 15 and 45 days postoperatively: HAG (bone defect filled with HA microspheres); HAMgG (bone defect filled with HA microspheres replaced with 1 mol% Mg), and CG (bone defect without implantation of biomaterials).

Results After 15 days, the biomaterials filled the entire defect extent, forming a new osteoid matrix between the microspheres. In the CG, this neoformation was restricted to the edges with the deposition of loose connective tissue with reduced thickness. At 45 days, new bone formation filled almost the entire extension of the bone defect in the 3 groups, with statistically significant osteoid deposition in the CG despite the reduced thickness compared with the HAG and HAMgG. The groups with biomaterial implantation displayed a more abundant osteoid matrix than at 15 days.

Conclusion The biomaterials studied showed biocompatibility, osteoconductivity, and bioactivity. The Mg concentration in the substituted HA did not stimulate more significant bone formation than HA without this ion.

Introdução

A bioengenharia tecidual óssea, área emergente, interdisciplinar e multidisciplinar, tem ganhado destaque nos últimos anos devido aos avanços técnico-científicos alcançados e as crescentes demandas biomédicas e socioeconômicas da sociedade atual. Os investigadores desta área têm aplicado os princípios das ciências biológicas e da saúde, da química, da física e da engenharia para desenvolver e melhorar técnicas regenerativas e biomateriais capazes de restaurar ou melhorar a função e a estética de tecidos e órgãos comprometidos.¹⁻⁴

A aplicabilidade desses biomateriais é definida pela presença de propriedades físico-químicas, biológicas e morfológicas semelhantes e compatíveis com tecidos vivos para atuarem como arcabouços tridimensionais (3D), que auxiliem a regeneração tecidual ou, ainda, atuem como substitutos adequados de tecidos e órgãos danificados ou perdidos. Dentre os diversos biomateriais hoje disponíveis, as bio-cerâmicas de fosfato de cálcio (CaP) representam uma classe amplamente pesquisada e utilizada em técnicas de regeneração óssea.¹ Dentre esses materiais, a hidroxiapatita (HA) sintética tem se destacado nas últimas décadas devido à sua biocompatibilidade, semelhança com a apatita biológica, bioatividade, osteocondutividade, não imunogenicidade e eventos celulares facilitadores observados durante a regeneração tecidual, como angiogênese e osteogênese.¹⁻⁴ No entanto, esta cerâmica apresenta baixas taxas de biodegra-

dação e bioabsorção após a implantação *in vivo*, assíncronas em relação ao mecanismo de regeneração óssea.¹⁻⁴ Além disso, é um material rígido e quebradiço, que pode permanecer no sítio de implantação por meses e até anos, dependendo do método de síntese e processamento.^{4,5}

Diante disso, um dos principais objetivos dos pesquisadores nesta área tem sido melhorar as propriedades da HA sintética e modificar as características deste material para potencializar a resposta tecidual após a implantação *in vivo*. Dentre os diferentes métodos disponíveis para realizar essas modificações, as substituições isomórficas da estrutura hexagonal da HA têm apresentado resultados satisfatórios^{3,6} devido aos efeitos nas propriedades físicas do material, observados por alterações nos parâmetros de rede, estrutura cristalina, morfologia, solubilidade e estabilidade térmica em comparação à HA sem substituição.⁷

Nestes casos, outros metais, como o zinco (Zn), estrôncio (Sr), flúor (F), manganês (Mn) e magnésio (Mg), podem substituir o cálcio (Ca).^{3,4,6} O magnésio (Mg) tem despertado grande interesse científico, visto que, entre outras propriedades, participa da homeostase do tecido ósseo. Além disso, juntamente com outros minerais, é fundamental para o mecanismo de regeneração óssea, pois estimula a formação óssea por meio da ativação de osteoblastos, e inibe a reabsorção por sua ação sobre os osteoclastos.⁸⁻¹¹

Apesar dessas possibilidades, as propriedades físico-químicas, o comportamento biológico e a capacidade regenerativa do CaP substituído por Mg ainda necessitam de mais

estudos para assegurar a eficácia das técnicas utilizadas durante a síntese e processamento desses biomateriais. Portanto, este estudo avaliou o reparo de defeitos ósseos não críticos após a implantação de microesferas de HA com substituição por Mg na calvária de ratos.

Materiais e Métodos

Biomateriais

Os biomateriais avaliados neste estudo foram sintetizados, processados e esterilizados no Laboratório de Biomateriais (LABIOMAT) do Centro Brasileiro de Pesquisas Físicas (CBPF). Sua síntese, processamento e caracterização foram descritos por Santos et al.⁴

Procedimentos Cirúrgicos

Este estudo foi realizado no biotério da Universidade Estadual de Feira de Santana (UEFS) após aprovação do Comitê de Ética no Uso de Animais (CEUA) da Escola Bahiana de Medicina e Saúde Pública, protocolo 02/2013. Trinta ratos Wistar adultos, machos, com peso corporal entre 350 e 400 g, foram distribuídos aleatoriamente em 3 grupos experimentais com 5 animais cada: GHA (grupo com defeito preenchido com microesferas de HA); GHAMg (grupo com defeito ósseo preenchido com microesferas de MgHA) e GC (grupo controle com defeito ósseo sem implante de biomaterial). Os animais foram avaliados 15 e 45 dias após a cirurgia. A técnica cirúrgica utilizada foi a mesma descrita por Miguel et al.¹² e ilustrada por Santos et al.² Porém, vale ressaltar que, nestes estudos, o defeito ósseo tinha aproximadamente 8,0 mm de diâmetro, mas aqui tinha cerca de 5,0 mm¹³ (→Fig. 1).

Processamento Histológico e Análise Histomorfológica

Nos pontos biológicos de 15 e 45 dias, os animais foram eutanasiados com dose letal de cetamina e xilazina. Em

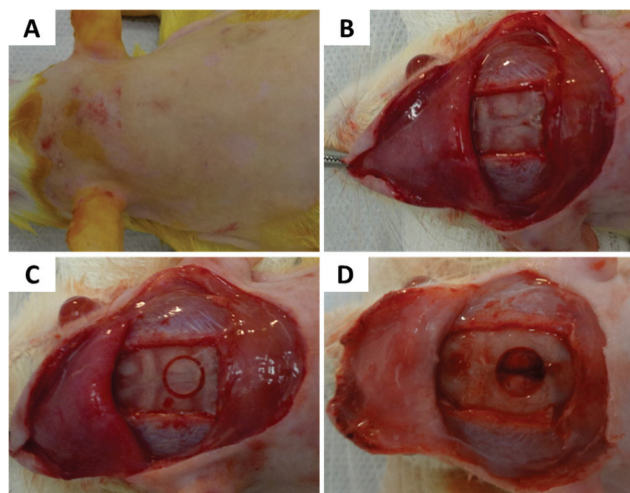

Fig. 1 Etapas cirúrgicas para criação de um defeito ósseo não crítico. (A) Região da calvária após tricotomia e antissepsia; (B) retalho rebatido após incisão semilunar bicoronal na pele para exposição do tecido ósseo; (C) demarcação do defeito ósseo na porção mediana da calvária; e (D) defeito ósseo não crítico criado.

seguida, a porção superior da calvária foi removida, os tecidos moles foram descartados e os espécimes foram fixados em formaldeído tamponado a 4% por 7 dias. Após esta etapa, foram descalcificados em ácido nítrico 5% por 2 horas, embebidos em parafina e cortados com 5,0 µm de espessura. Os cortes histológicos obtidos foram corados com hematoxilina-eosina (HE) e posteriormente examinados em microscopia óptica padrão (DM1000–Leica Microsystems, Wetzlar, Alemanha) para análise histomorfológica e morfométrica. Uma câmera digital (DFC 310 FX – Leica Camera AG, Wetzlar, Alemanha) acoplada a um microscópio óptico comum (DM1000–Leica) e ao software QWin 3.1 (Leica) mediu a área da matriz mineralizada recém-formada nos 3 grupos experimentais. Posteriormente, foi realizada análise estatística com base na média e no desvio-padrão para obtenção do valor de *p*, com nível de significância de 5% ($p < 0,05$), por meio de análise de variância (ANOVA).

Resultados

Análise Histomorfológica

Aos 15 dias, o GHA apresentou neoformação de matriz osteoide associada às bordas ósseas e de modo circunjacente à algumas microesferas, que se organizavam predominantemente em monocamada e ocupavam toda a extensão do defeito ósseo, mantendo a espessura proporcional às bordas (→Fig. 2A). Osteócitos e osteoblastos ativos estavam associados a esta matriz. Observou-se formação de tecido conjuntivo e inflamação crônica discreta com infiltrado inflamatório mononuclear e células gigantes multinucleadas, principalmente ao redor das microesferas, entre as áreas mineralizadas e as microesferas (→Fig. 2B).

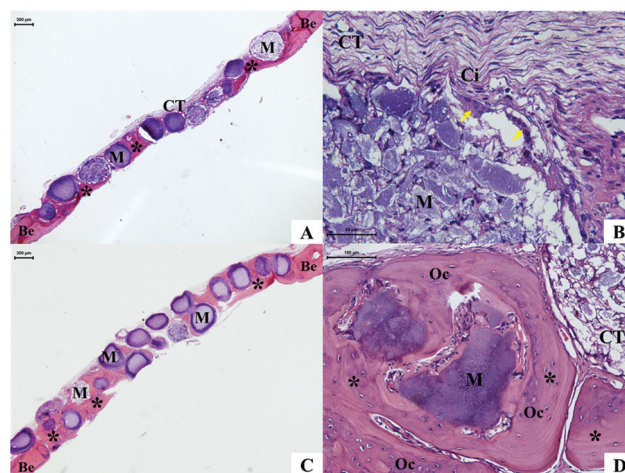

Fig. 2 Fotomicrografia do grupo com defeito preenchido com microesferas de hidroxiapatita (GHA) – 15 e 45 dias. Notar as microesferas (M) distribuídas em camada única ou dupla, com formação de matriz osteoide (*) em quase toda a extensão do defeito, com presença de osteócitos (OCs) e organizadas em lamelas ósseas concêntricas; tecido conjuntivo (CT) frouxo na área residual do defeito ósseo, com presença de células inflamatórias (Ci) mononucleares e células gigantes multinucleadas (seta amarela). Abreviaturas: Be, borda óssea; HE, hematoxilina-eosina. 15 dias (A,B). 45 dias (C,D).

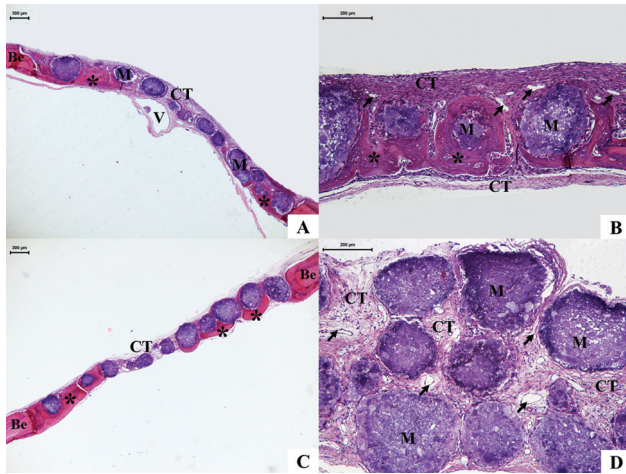

Fig. 3 Fotomicrografia do grupo com defeito ósseo preenchido com microesferas de hidroxiapatita substituída por magnésio (GHAMg) – 15 dias e 45 dias. Observam-se microesferas (M) distribuídas em monocamada, permeadas por matriz osteoide recém-formada (*), em sentido centrípeto, e por tecido conjuntivo (CT), rico em vasos sanguíneos (seta preta). Abreviaturas: BE, borda óssea; V, veia central; HE, hematoxilina-eosina. 15 dias (A,B). 45 dias (C,D).

No ponto biológico de 45 dias, as microesferas no GHA estavam distribuídas principalmente em multicamadas. A matriz osteoide neoformada ficou mais evidente que aos 15 dias e preencheu, em média, 4/5 do defeito ósseo no sentido centrípeto, circundado pelo biomaterial (►Fig. 2C). As microesferas próximas às bordas estavam circundadas pela matriz osteoide recém-formada, com muitos osteoblastos ativos, osteócitos e algumas lamelas concêntricas (►Fig. 2D). Na área residual, notou-se a formação de tecido conjuntivo de aspecto mais denso que no ponto biológico anterior, com presença de vasos sanguíneos e resposta inflamatória granulomatosa crônica discreta.

No GHAMg, aos 15 dias, com os biomateriais, notou-se neoformação da matriz osteoide no sentido centrípeto, mais evidente na região periférica do defeito (►Fig. 3A).

Assim como no GHA, os biomateriais preencheram todo o defeito ósseo, com espessura proporcional às bordas, e dispostos em monocamada. Osteoblastos ativos e numerosos osteócitos foram observados em associação à matriz osteoide. As demais áreas estavam preenchidas por tecido conjuntivo frouxo repleto de vasos sanguíneos (►Fig. 3B) e infiltrado inflamatório granulomatoso crônico de aspecto moderado, principalmente circundando as microesferas.

No ponto biológico de 45 dias no GHAMg, a neoformação óssea permeada pelas microesferas estendeu-se de forma centrípeta e confluyente, preenchendo aproximadamente 2/3 da extensão linear do defeito (►Fig. 3C). Além disso, notou-se que as microesferas localizadas próximas às bordas estavam circundadas por neoformação osteoide rica em osteócitos. Na área residual, houve nova formação de tecido conjuntivo, mais organizado que aos 15 dias, e grande número de capilares sanguíneos (►Fig. 3D).

O GC, aos 15 dias, apresentou neoformação óssea com aspecto reacional associado às bordas, com osteoblastos e osteócitos ativos. Na área remanescente, notou-se deposição de tecido conjuntivo frouxo, com espessura reduzida, abundante em células fusiformes e vasos sanguíneos (►Fig. 4A). Aos 45 dias, a nova formação óssea estendeu-se além da borda em direção centrípeta, mais evidentemente do que aos 15 dias (►Fig. 4B). A inflamação crônica observada foi discreta e escassa. A reparação tecidual foi completada com formação de tecido conjuntivo na região e ausência de mineralização.

Análise Histomorfométrica

O estudo histomorfométrico não apresentou diferenças estatisticamente significativas entre os 3 grupos avaliados aos 15 dias ao analisar a área da matriz osteoide recém-formada. No ponto biológico de 45 dias, notou-se significância estatística ao comparar o GHAMg e o GHA com o GC, sendo que este último grupo apresentou maior média de matriz osteoide recém-formada (►Tabela 1).

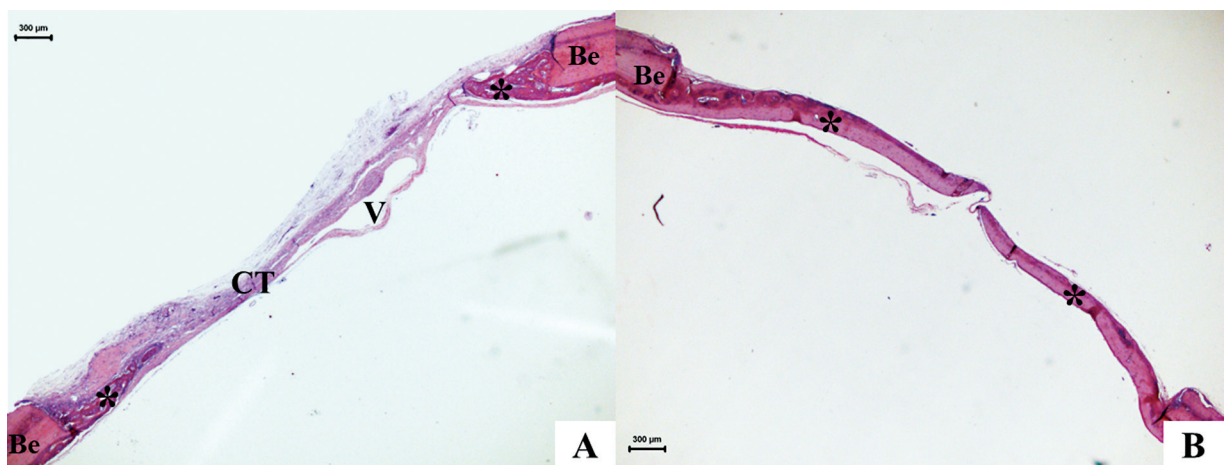

Fig. 4 Fotomicrografia do grupo controle (GC) – 15 e 45 dias. Note a neoformação da matriz osteoide (*) em direção centrípeta, com espessura reduzida nas bordas ósseas (BEs) e área residual preenchida por tecido conjuntivo (CT). Abreviatura: HE, hematoxilina-eosina. 15 dias (A) e 45 dias (B).

Tabela 1 Porcentagem da área mineralizada neoformada em relação à área total do defeito nos pontos biológicos de 15 e 45 dias nos 3 grupos experimentais

Grupo Tempo	GHAMg	GHA	GC	Valor de <i>p</i> (entre grupos)	Comparação GHAMg x GHA	Comparação de GC com GHAMg e GHA
15 dias	25% (±29)	12% (±7)	20% (±38)	<i>p</i> = 0,58 NS	<i>p</i> = 0,55 NS	GHAMg: <i>p</i> = 0,89 NS GHA: <i>p</i> = 0,82 NS
45 dias	20% (±13)	25% (±11)	61% (±21)	<i>p</i> = 0,01 S	<i>p</i> = 0,92 NS	GHAMg: <i>p</i> = 0,01 S GHA: <i>p</i> = 0,02 S

Abreviaturas: GC, grupo controle; GHA, grupo com defeito preenchido com microesferas de hidroxiapatita; GHAMg, grupo com defeito ósseo preenchido com microesferas de hidroxiapatita substituída por magnésio; NS, não estatisticamente significante; S, estatisticamente significante.

Discussão

Modelos experimentais *in vivo* são referência há muitas décadas em diferentes tipos de estudos e diversas áreas do conhecimento. Para avaliar biomateriais destinados à regeneração óssea, esses modelos devem apresentar características anatômicas e fisiológicas que possibilitem a compreensão dos fenômenos naturais para determinar o potencial osteogênico dos materiais investigados. Assim, dentre as diferentes possibilidades de estudos, destaca-se o defeito ósseo criado na calvária de ratos, que apresenta acesso e manipulação cirúrgica fáceis, baixo custo e boa previsibilidade e reprodutibilidade.¹⁴ Portanto, este estudo avaliou o reparo de defeitos ósseos não críticos após implantação de microesferas de HA com substituição por Mg.

O procedimento cirúrgico para criação desse defeito promoveu dano tecidual e, conseqüentemente, ruptura vascular que provocou extravasamento sanguíneo e formação de coágulos, seguida de liberação de citocinas que desencadearam resposta inflamatória. Essa inflamação granulomatosa crônica, discreta e regressiva ao longo do estudo, está de acordo com o que ocorre após a implantação *in vivo* de um biomaterial.^{15,16} Esses achados estão de acordo com aqueles observados por Santos et al.,² Santos et al.,⁴ Miguel et al.,¹² Daltro et al.,¹³ Almeida et al.¹⁷ e Ribeiro et al.¹⁸ Esses autores avaliaram diferentes tipos de biomateriais para regeneração óssea em calvária de ratos e descreveram a mesma resposta tecidual.

Durante os eventos fisiológicos que ocorrem na regeneração óssea, além da liberação de citocinas e mediadores químicos, há a secreção de fatores de crescimento, diferenciação celular e angiogênicos que estimulam a formação de tecido conjuntivo rico em novos vasos sanguíneos, com consequente desenvolvimento de tecido de granulação e deposição de matriz osteoide, que posteriormente se torna mineralizada. Em todos os pontos biológicos, tais características histomorfológicas foram observadas nos três grupos avaliados em nosso estudo. Aos 45 dias, no GC, a neoformação de tecido mineralizado foi de aproximadamente 60%. Porém, no GHA e no GHAMg, esse percentual foi de 25 e 20%, respectivamente. Essa diferença na neoformação óssea nos dois grupos com implantação de biomaterial em relação ao GC decorre da presença de microesferas no defeito ósseo, uma vez que estas foram sinterizadas e, conseqüentemente, não reabsorvidas devido à sinterização do material, um procedimento que promove alterações na rede cristalina

da HA com fusão dos cristais.¹⁹ Assim, nos grupos GHA e GHAMg, as microesferas ocuparam grande parte da área seccional do defeito e formaram uma estrutura tridimensional ao longo da extensão linear e altura do defeito ósseo.

Vale ressaltar que embora alguns autores sugiram e defendam algumas metodologias como padrão, ainda não há consenso na literatura sobre qual diâmetro exato do defeito ósseo deve ser considerado não crítico ou crítico. Um defeito ósseo “crítico” foi definido como aquele que não se regenera ao longo da vida do animal²⁰ ou do estudo.²¹ Nestes casos, o reparo é completado por fibrose e a nova formação óssea fica restrita às bordas.^{4,12,17,18} Essa situação não foi observada no presente estudo, em que o novo tecido mineralizado se formou de maneira centrípeta ao longo dos pontos biológicos, com regeneração de quase toda a área do defeito no GC aos 45 dias. Esses achados contrastam com os obtidos por autores que classificam esse defeito ósseo de 5,0 mm como crítico.²²⁻²⁴

No que se refere à regeneração óssea, um arcabouço tridimensional (3D) é essencial para os eventos celulares e vasculares observados durante este mecanismo. Portanto, biomateriais cerâmicos têm sido amplamente estudados para esse fim em diferentes formas de apresentação e composição. Os avanços científicos e tecnológicos vivenciados nas últimas décadas têm possibilitado cada vez mais o desenvolvimento de materiais com características físico-químicas biomiméticas voltadas para a estimular a neoformação óssea. Dentre esses materiais, a HA tem sido amplamente pesquisada devido à sua biocompatibilidade, semelhança com componentes naturais da fase mineral do tecido ósseo, osteocondutividade, bioatividade^{1,3} e ausência de toxicidade e imunogenicidade. Nosso estudo observou tais características nos dois grupos submetidos à implantação dos biomateriais, nos dois pontos biológicos, o que permitiu a formação de uma matriz osteoide e tecido conjuntivo entre e ao redor das microesferas.

A estrutura hexagonal da HA realiza trocas iônicas nos sítios Ca^{2+} e HPO_4^{3-} com elementos ou grupos funcionais que fazem parte naturalmente da composição óssea para alterar a cristalinidade, solubilidade, biodegradação e, conseqüentemente, as propriedades biológicas do biomaterial após a implantação *in vivo*.^{4,25,26} O Mg se destaca por desempenhar um papel fundamental no metabolismo e crescimento ósseo: a deficiência desse elemento inibe a atividade dos osteoblastos, enquanto favorece a sobrevivência e a atuação dos osteoclastos.^{27,28} Além disso, a presença de

Mg contribui para a biomineralização, principalmente na fase inicial da osteogênese: aumenta a cinética de nucleação da HA, retarda sua cristalização e pode interferir nas alterações qualitativas da matriz óssea.²⁹ Isso provavelmente explica por que a média de formação óssea aos 15 dias foi maior no GHAMg do que no GHA, mas sem diferenças estatisticamente significativas. Apesar disso, esse padrão não se repetiu após 45 dias e a formação média de matriz osteoide foi semelhante entre esses grupos.

O Mg também tem efeito essencial na promoção da angiogênese, na estimulação das células endoteliais e na produção de fatores de crescimento vascular,³⁰ o que pode justificar a presença de vasos sanguíneos mais evidentes no GHAMg do que nos demais grupos ao longo do estudo. Além disso, a incorporação deste metal na estrutura da HA promoveu uma ligeira diminuição na cristalinidade do biomaterial sem prejudicar a biodegradação da cerâmica, provavelmente devido à sinterização.

A biocompatibilidade e bioatividade dos biomateriais aqui estudados demonstram que esses materiais podem ser utilizados em futuras aplicações clínicas, em especial como biomaterial de preenchimento. Diante dos resultados obtidos neste trabalho, novos estudos deverão analisar estes biomateriais sem tratamento térmico (sinterização) e com outras variações na concentração de Mg em defeitos críticos (8,0 mm) e não críticos (5,0 mm) para melhor caracterizar o potencial osteogênico destas cerâmicas com substituição por este metal.

Conclusões

Os biomateriais avaliados neste estudo são biocompatíveis, osteocondutores e bioativos. O Mg substituído na HA estimulou a maior formação óssea apenas na fase inicial do reparo ósseo (15 dias), com formação de matriz osteoide de forma semelhante entre as cerâmicas na fase final do estudo.

Contribuições dos Autores

Cada autor contribuiu individual e significativamente para o desenvolvimento deste artigo: JAS: Concepção e delineamento experimental; preparação do manuscrito; e procedimentos cirúrgicos. GGS: Preparação do manuscrito e procedimentos cirúrgicos e técnicos. IJAR: Preparação do manuscrito e procedimentos cirúrgicos e técnicos. AMGBS: Preparação do manuscrito e revisão do texto em inglês. ICB: Procedimentos cirúrgicos e técnicos e análise histopatológica. MAM: Concepção e delineamento experimental e análise histopatológica. MAB: Concepção e delineamento experimental e análise histopatológica. FBM: Concepção e delineamento experimental; procedimentos cirúrgicos e técnicos e revisão crítica.

Suporte Financeiro

Os autores declaram que não receberam suporte financeiro de agências dos setores público, privado, ou sem fins lucrativos para a realização deste estudo.

Conflito de Interesses

Os autores não têm conflito de interesses a declarar.

Agradecimentos

Os autores gostariam de agradecer a Silvia Rachel de Albuquerque Santos e ao pesquisador Alexandre Malta Rossi do Laboratório de Biomateriais (LABIOMAT) do Centro Brasileiro de Pesquisas Físicas (CBPF) pela concessão dos biomateriais avaliados neste estudo.

Referências

- Fiume E, Magnaterra G, Rahdar A, Verné E, Baino F. Hydroxyapatite for Biomedical Applications: A Short Overview. *Ceramics* 2021;4(04):542–563
- Santos GGD, Vasconcelos LQ, Poy SCDS, et al. Influence of the geometry of nanostructured hydroxyapatite and alginate composites in the initial phase of bone repair. *Acta Cir Bras* 2019;34(02):e201900203
- Arcos D, Vallet-Regí M Substituted hydroxyapatite coatings of bone implants. *J Mater Chem B Mater Biol Med* 2020;8(09):1781–1800
- Santos GG, Nunes VLC, Marinho SMOC, Santos SRA, Rossi AM, Miguel FB. Biological behavior of magnesium-substituted hydroxyapatite during bone repair. *Braz J Biol* 2021;81(01):53–61
- Kim H, Hwangbo H, Koo Y, Kim G. Fabrication of mechanically reinforced gelatin/hydroxyapatite bio-composite scaffolds by core/shell nozzle printing for bone tissue engineering. *Int J Mol Sci* 2020;21(09):3401
- de Lima IR, Alves GG, Soriano CA, et al. Understanding the impact of divalent cation substitution on hydroxyapatite: an in vitro multiparametric study on biocompatibility. *J Biomed Mater Res A* 2011;98(03):351–358
- Ratnayake JTB, Mucalo M, Dias GJ. Substituted hydroxyapatites for bone regeneration: A review of current trends. *J Biomed Mater Res B Appl Biomater* 2017;105(05):1285–1299
- Castiglioni S, Cazzaniga A, Albisetti W, Maier JA. Magnesium and osteoporosis: current state of knowledge and future research directions. *Nutrients* 2013;5(08):3022–3033
- Tavares DdosS, Castro LdeO, Soares GD, Alves GG, Granjeiro JM. Synthesis and cytotoxicity evaluation of granular magnesium substituted β -tricalcium phosphate. *J Appl Oral Sci* 2013;21(01):37–42
- Scalera F, Palazzo B, Barca A, Gervaso F. Sintering of magnesium-strontium doped hydroxyapatite nanocrystals: Towards the production of 3D biomimetic bone scaffolds. *J Biomed Mater Res A* 2020;108(03):633–644
- Liu X, Ma Y, Chen M, et al. Ba/Mg co-doped hydroxyapatite/PLGA composites enhance X-ray imaging and bone defect regeneration. *J Mater Chem B Mater Biol Med* 2021;9(33):6691–6702
- Miguel FB, Barbosa Júnior AdeA, de Paula FL, Barreto IC, Goissis G, Rosa FP. Regeneration of critical bone defects with anionic collagen matrix as scaffolds. *J Mater Sci Mater Med* 2013;24(11):2567–2575
- Daltro AF, Barreto IC, Rosa FP. Analysis of the effect of the vibrating platform on the regeneration of critical bone defect. *Rev Ciênc Méd Biol* 2016;15(03):323–329
- Spicer PP, Kretlow JD, Young S, Jansen JA, Kasper FK, Mikos AG. Evaluation of bone regeneration using the rat critical size calvarial defect. *Nat Protoc* 2012;7(10):1918–1929
- Anderson JM, Rodriguez A, Chang DT. Foreign body reaction to biomaterials. *Semin Immunol* 2008;20(02):86–100
- Kloppfleisch R. Macrophage reaction against biomaterials in the mouse model - Phenotypes, functions and markers. *Acta Biomater* 2016;43:3–13
- Almeida RS, Prado da Silva MH, Navarro da Rocha D, et al. Regeneration of a critical bone defect after implantation of biphasic calcium phosphate (β -tricalcium phosphate/calcium pyrophosphate) and phosphate bioactive glass. *Ceramics* 2020;66(378):119–125

- 18 Ribeiro IIA, Barbosa AA Junior, Rossi AM, Almeida RS, Miguel FB, Rosa FP. Strontium-containing nanostructured hydroxyapatite microspheres for bone regeneration. *Res Soc Dev* 2023;12(04):e22112441222
- 19 Trzaskowska M, Vivcharenko V, Przekora A. The Impact of Hydroxyapatite Sintering Temperature on Its Microstructural, Mechanical, and Biological Properties. *Int J Mol Sci* 2023;24(06):5083
- 20 Schmitz JP, Hollinger JO. The critical size defect as an experimental model for craniomandibulofacial nonunions. *Clin Orthop Relat Res* 1986;(205):299–308
- 21 Gosain AK, Santoro TD, Song LS, Capel CC, Sudhakar PV, Matloub HS. Osteogenesis in calvarial defects: contribution of the dura, the pericranium, and the surrounding bone in adult versus infant animals. *Plast Reconstr Surg* 2003;112(02):515–527
- 22 de Almeida AL, Medeiros IL, Cunha MJ, Sbrana MC, de Oliveira PG, Esper LA. The effect of low-level laser on bone healing in critical size defects treated with or without autogenous bone graft: an experimental study in rat calvaria. *Clin Oral Implants Res* 2014;25(10):1131–1136
- 23 Araújo CRG, Astarita C, D'Aquino R, Pelegrine AA. Evaluation of Bone Regeneration in Rat Calvaria Using Bone Autologous Micrografts and Xenografts: Histological and Histomorphometric Analysis. *Materials (Basel)* 2020;13(19):4284
- 24 Sousa DN, Roriz VM, Oliveira GJPL, et al. Local effect of simvastatin combined with different osteoconductive biomaterials and collagen sponge on new bone formation in critical defects in rat calvaria. *Acta Cir Bras* 2020;35(01):e202000102
- 25 Ballouze R, Marahat MH, Mohamad S, Saidin NA, Kasim SR, Ooi JP. Biocompatible magnesium-doped biphasic calcium phosphate for bone regeneration. *J Biomed Mater Res B Appl Biomater* 2021;109(10):1426–1435
- 26 Ma P, Chen T, Wu X, et al. Effects of bioactive strontium-substituted hydroxyapatite on osseointegration of polyethylene terephthalate artificial ligaments. *J Mater Chem B Mater Biol Med* 2021;9(33):6600–6613
- 27 Kuśnierczyk K, Basista M. Recent advances in research on magnesium alloys and magnesium-calcium phosphate composites as biodegradable implant materials. *J Biomater Appl* 2017;31(06):878–900
- 28 Mammoli F, Castiglioni S, Parenti S, et al. Magnesium Is a Key Regulator of the Balance between Osteoclast and Osteoblast Differentiation in the Presence of Vitamin D₃. *Int J Mol Sci* 2019;20(02):385
- 29 Predoi D, Iconaru SL, Predoi MV, Stan GE, Buton N. Synthesis, Characterization, and Antimicrobial Activity of Magnesium-Doped Hydroxyapatite Suspensions. *Nanomaterials (Basel)* 2019;9(09):1295
- 30 Yu Y, Jin G, Xue Y, Wang D, Liu X, Sun J. Multifunctions of dual Zn/Mg ion co-implanted titanium on osteogenesis, angiogenesis and bacteria inhibition for dental implants. *Acta Biomater* 2017;49:590–603