

Inflammatorischer Pseudotumor der Lunge als seltene Differenzialdiagnose einer pulmonalen Raumforderung – ein Fallbericht mit Literaturübersicht

Inflammatory Pseudotumour of the Lung as a Rare Differential Diagnosis of a Pulmonary Mass – A Case Report and Overview of the Literature

Autoren

M. C. Kleinschmidt, C. W. Scherbaum, T. Müller

Institut

Klinik für Pneumologie, Kliniken des Main-Taunus-Kreises, Hofheim am Taunus (Klinikleiter: T. Müller)

eingereicht 18. 8. 2009
akzeptiert nach Revision
12. 10. 2009

Bibliografie

DOI <http://dx.doi.org/10.1055/s-0029-1215289>
Online-Publikation: 18. 11. 2009
Pneumologie 2010; 64:
246–248 © Georg Thieme
Verlag KG Stuttgart · New York
ISSN 0934-8387

Korrespondenzadresse

Dr. med. Malte Christian Kleinschmidt
Klinik für Pneumologie
Lindenstraße 10
65719 Hofheim/Taunus
mckleinschmidt@kliniken-mtk.de

Zusammenfassung

Der Fall einer 37-jährigen Patientin mit einem inflammatorischen Pseudotumor der Lunge wird geschildert. Inflammatorische Pseudotumore der Lunge sind eine seltene, benigne Erkrankung, die vornehmlich jüngere Patienten betrifft. Aufgrund der Seltenheit sowie der häufig unspezifischen klinischen und radiologischen Befunde bereiten sie regelmäßig diagnostische und therapeutische Schwierigkeiten. Der Fallvorstellung folgt eine kurze Literaturübersicht.

Einleitung

Der Fall einer 37-jährigen Patientin mit einem inflammatorischen Pseudotumor der Lunge wird geschildert. Inflammatorische Pseudotumore der Lunge sind eine seltene Erkrankung und bereiten dem klinisch tätigen Arzt regelmäßig diagnostische und therapeutische Schwierigkeiten. Es handelt sich dabei um einen vornehmlich jüngere Patienten betreffenden benignen Prozess unklarer Genese, der sich in der Regel als solide, scharf begrenzte Raumforderung manifestiert und charakterisiert ist durch eine unkontrollierte Proliferation inflammatorischer Immunzellen [1,2]. Obwohl, wie im von uns geschilderten Fall, etwa einem Drittel der Fälle ein Infekt der unteren Atemwege vorausgeht, ließ sich bisher kein infektiöses Agens als Auslöser identifizieren [2]. Insbesondere der häufig unspezifische histologische Befund erschwert die Diagnose und Abgrenzung zu anderen Krankheitsentitäten [3].

Fallbericht

Eine 37-jährige Frau asiatischer Herkunft stellte sich mit Husten, Fieber und putridem Auswurf in der allgemein-internistischen Abteilung unserer Klinik vor. Sie berichtet von einer klinisch diag-

Abstract

The case of a 37-year-old woman with an inflammatory pseudotumour of the lung is reported. Inflammatory pseudotumour of the lung is a rare disease predominantly occurring in younger patients. Because of its rarity as well as its usually unspecific clinical and radiological presentation, this disease constantly causes diagnostic and therapeutic difficulties. The case report is followed by a short overview of the literature.

nostizierten Pneumonie vor einem halben Jahr sowie einer durchgemachten, radiologisch nachgewiesenen Pneumonie vor 3,5 Jahren. Nikotinkonsum wird verneint. In der Röntgen-Thorax-Aufnahme zeigte sich eine Infiltration des linken Lungenoberlappens (Abb. 1). Unter der Annahme einer ambulant-erworbenen Pneumonie erfolgte eine kalkulierte antibiotische Behandlung mit zunächst Cefuroxim i.v. und dann, bei Beschwerdepersistenz, kombiniert mit Cefuroxim und Clarithromycin i.v. Hierunter bildeten sich Infektwerte, Beschwerden und der radiologische Befund nicht wesentlich zurück, woraufhin uns die Patientin zur weiteren differenzialdiagnostischen Einordnung vorgestellt wurde.

Klinischer Untersuchungsbefund

Eine 37-jährige Frau asiatischer Herkunft in mäßig reduziertem Allgemeinzustand. Es fand sich ein vesikuläres Atemgeräusch. Die übrige körperliche Untersuchung erbrachte keine auffälligen Befunde.

Apparative Untersuchungen

In der durchgeführten Computertomografie stellte sich eine 6 cm messende, unregelmäßig begrenzte, lappenübergreifende solide Raumforderung der linken Lunge mit breitem Kontakt zur Thoraxwand dar, zentral relativ hypodens, im



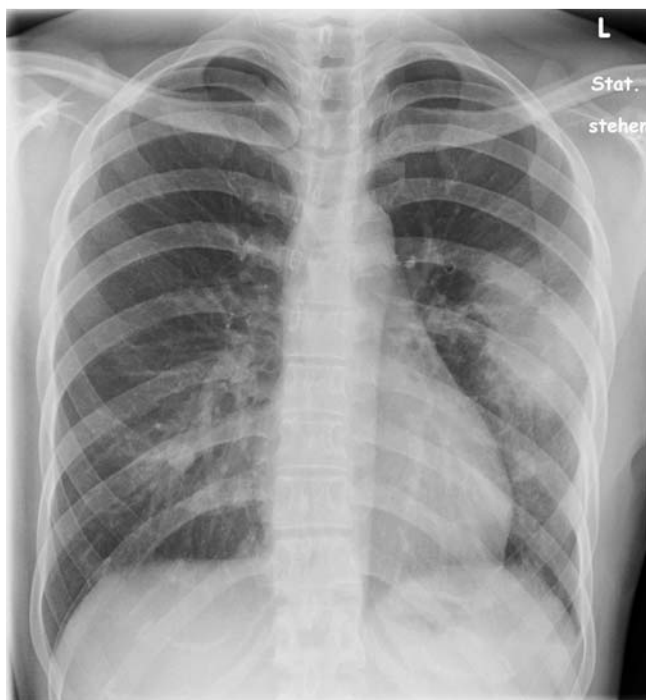

Abb. 1 37-jährige Patientin mit einem inflammatorischen Pseudotumor der Lunge, die über Husten, Auswurf und Fieber klagt. In der Röntgen-Thorax-Aufnahme (p. a.) findet sich eine umschriebene periphere Raumforderung im linken Ober- und Unterfeld.

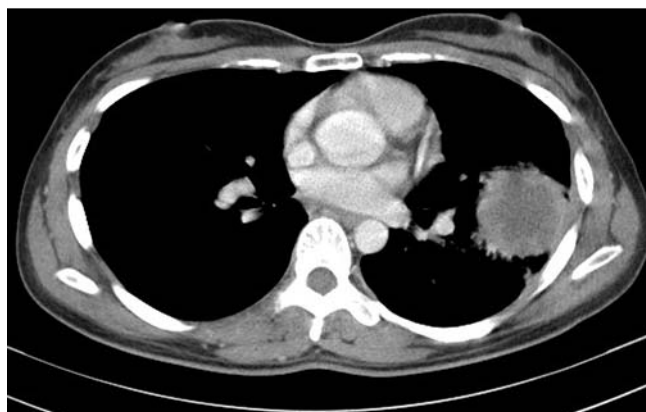

Abb. 2 Im CT-Thorax kommt eine 6 cm messende, unregelmäßig begrenzte, lappenübergreifende solide Raumforderung der linken Lunge mit breitem Kontakt zur Thoraxwand zur Darstellung.

Randbereich mit guter Kontrastmittelaufnahme (☛ **Abb. 2**). Die hilären und mediastinalen Lymphknoten waren nicht vergrößert, das übrige Lungenparenchym nicht pathologisch verändert. Die anschließende Bronchoskopie erbrachte einen Normalbefund. Es erfolgte eine zweifache transthorakale Biopsie der Raumforderung mit u. g. histologischen Ergebnis.

Klinisch-chemische, mikrobiologische und pathologische Befunde

Bei Übernahme fand sich ein erhöhtes CRP von 6,77 mg/dl (Normbereich < 0,5 mg/dl), alle übrigen Standardlaborparameter lagen im Normbereich. Ein serologischer Nachweis *M. tuberculosis*-spezifischer T-Zellen (T-SPOT.TB, Oxford Immunotec Ltd.) gelang nicht, die laborchemischen Sarkoidose-Marker Calcium,

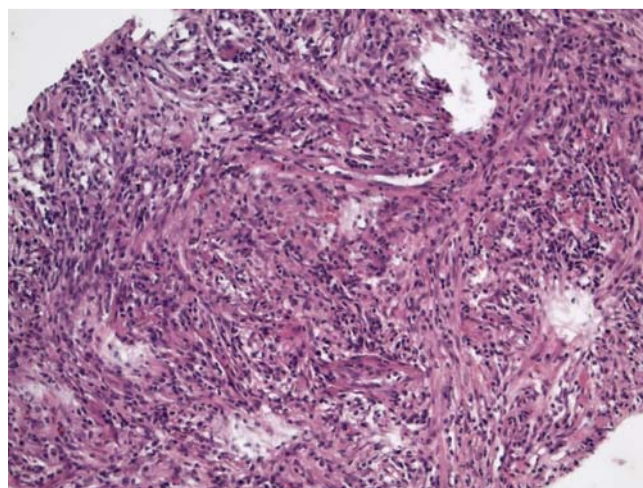

Abb. 3 Histologischer Aspekt der zweiten Stanzbiopsie (Vergrößerung 1:100): Schlanke, bündelartige fibroblastäre Proliferate mit einem lockeren Rundzellinfiltrat mit reichlich Plasmazellaggregaten.

ACE, löslicher IL-2-Rezeptor und Neopterin waren allesamt unauffällig. Ebenso fanden sich normwertige Serumkonzentrationen für die Tumormarker CEA, Cyfra 21-1 und NSE.

Die broncho-alveoläre Lavage erbrachte einen zytologischen Normalbefund mit einer CD4/8-Ratio von 1,2. Es fanden sich neben der physiologischen Flora mäßig *Hämophilus parainfluenza* sowohl im Sputum als auch im bronchoskopisch gewonnenen Trachealsekret ohne Nachweis säurefester Stäbchen (Mikroskopie und Kultur) bzw. *M. tuberculosis*-DNA.

In der histologischen Untersuchung des ersten transthorakal gewonnenen Stanzzyinders fanden sich nichtverkäsende epitheloidzellige Granulome. Eine zweite Stanzbiopsie zeigte schlanke, bündelartige fibroblastäre Proliferate mit einem lockeren Rundzellinfiltrat mit reichlich Plasmazellaggregaten (☛ **Abb. 3**). Dieser zweite Befund wurde konsiliarisch von einem universitären pathologischen Institut als inflammatorischer Pseudotumor vom fibroblastären Typ bestätigt.

Therapie und Verlauf



Fußend auf dem initialen histologischen Nachweis epitheloidzelliger Granulome entschieden wir uns, mit Verdacht auf das Vorliegen einer atypischen Mykobakteriose für eine probatorische tuberkulostatische Vierfach-Therapie mit Isoniazid, Rifampicin, Pyrazinamid und Ciprofloxacin. Hierunter kam es nach vier Wochen zu einem signifikanten radiologischen Größenregress um ca. 30%. Die klinischen Beschwerden waren, bis auf eine noch beklagte belastungsabhängige Atemnot, ebenfalls deutlich rückläufig.

Aufgrund des guten Ansprechens beschlossen wir, die Therapie weitere vier Wochen fortzuführen. Innerhalb dieser Zeit kam es zu keiner weiteren Größenreduktion, sodass wir, insbesondere nach Eintreffen der histologischen Endergebnisse und negativen Mykobakterienkulturen, die Differenzialdiagnose einer atypischen Mykobakteriose verwarfen und eine orale immunmodulatorische Therapie mit 50 mg Prednisolon täglich begannen. Hierunter kam es zu einer weiteren Größenreduktion des Tumors. Nach weiteren vier Wochen reduzierten wir das Kortison auf 25 mg täglich und schlichen es innerhalb der folgenden vier Wochen gänzlich aus.

Fünf Monate nach Erstvorstellung fand sich noch ein ca. 2 cm messender Restbefund, nach Absetzen des Kortisons kam es nicht zu einer Befundverschlechterung. Es erfolgte eine chirurgische Weiterbehandlung mit offen chirurgischer Keilresektion des Pseudotumors infolge. Histologisch bestätigte sich im Resektat die Diagnose eines inflammatorischen Pseudotumors. Der postoperative Verlauf gestaltete sich komplikationslos.

Diskussion

Inflammatorische Pseudotumore können in nahezu allen Organen auftreten [4]. Angaben zur pulmonalen Inzidenz reichen von 0,04 bis 0,7% der pulmonalen Tumore, wobei die Erkrankung das Lungenparenchym, das Bronchialsystem und die Pleura betreffen kann [3, 1].

Obwohl die Erkrankung grundsätzlich in allen Altersgruppen auftritt, sind vornehmlich jüngere Patienten betroffen. Es ist der häufigste benigne Tumor der Lunge im Kleinkindesalter, etwa die Hälfte der bisher beschriebenen Fälle trat vor dem 40. Lebensjahr auf, 15% im Alter von 1–10 Jahren [5]. Ob es eine geschlechtsspezifische Präferenz gibt, wird in der Literatur kontrovers diskutiert; in einer Studie mit 28 Fällen waren männliche Patienten mit 81,5% deutlich bevorzugt betroffen [1].

Die beklagten Beschwerden sind in der Regel Husten, Fieber und Auswurf. Dyspnoe, Hämoptysen sowie thorakale Schmerzen können ebenfalls, wenn auch seltener, auftreten [1, 6].

Die radiologischen Erscheinungsformen pulmonaler inflammatorischer Pseudotumore wurden u. a. von Agrons et al. ausführlich beschrieben [7]. Es handelt sich zumeist um solitäre Raumforderungen oder Rundherde variabler Größe, die im konventionellen Röntgenbild typischerweise umschrieben und scharf begrenzt sind. Multiple Läsionen wurden in 5% der Fälle gefunden, selten kommt es zur sekundären Infiltration von hilären, mediastinalen, pleuralen und bronchialen Strukturen [7]. Kalzifikation oder Kavernenbildung wurde ebenfalls beschrieben, ist aber insgesamt sehr selten [7]. Grundsätzlich gibt es keine spezifischen radiologischen Veränderungen, weshalb die Abgrenzung insbesondere zu malignen Prozessen wesentlich ist [6, 7].

Die Genese inflammatorischer Pseudotumore ist nicht endgültig geklärt. Es wird angenommen, dass es sich um das Resultat einer reaktiven, überschießenden Proliferation inflammatorischer Immunzellen handelt [6]. Der Erkrankung gehen in etwa 30% der Fälle Infekte der unteren Atemwege voraus, weshalb eine infektiöse Genese mehrfach postuliert wurde. Ein kausaler infektiöser Erreger ließ sich bisher allerdings nicht identifizieren [3, 6]. In einer größeren Untersuchung von 32 Fällen sahen Matsubara et al. eine ätiologische Beziehung zur organisierenden Pneumonie und beschrieben einige histologische Gemeinsamkeiten [2].

Histologisch finden sich inflammatorische und mesenchymale Zellen (Plasmazellen, Histiocyten, Lymphozyten, Pneumozyten und spindelzellige Anteile), in variabler Zusammensetzung [8]. Entsprechend dem dominierenden Zelltypus werden grundsätzlich zwei Formen inflammatorischer Pseudotumore unterschieden:

den: der plasmazellreiche und der histiozytäre (fibroblastäre) Typ. Die Diagnose ist, wie im vorliegenden Fall, mitunter erschwert durch den häufig unspezifischen histologischen Befund, weshalb die endgültige pathologische Zuordnung oftmals erst nach Tumorextirpation gelingt [3, 7].

Die Therapie der Wahl pulmonaler inflammatorischer Pseudotumore besteht in der operativen Entfernung. Wurden alle Tumoranteile entfernt, ist die Langzeitprognose sehr gut [8]. Weitere Optionen, z. B. bei funktioneller Inoperabilität oder insbesondere auch bei unvollständiger Tumorsektion, sind die medikamentöse Behandlung mit Kortikoiden oder auch der Tumorbestrahlung [6, 9, 10]. Ein Ansprechen der Erkrankung auf eine antibiotische Therapie, wie auch im vorliegenden Fall beobachtet, wurde bisher nur in Einzelfällen beschrieben [10]. Rezidive, obwohl äußerst selten, können auftreten [6].

Zusammenfassend handelt es sich beim inflammatorischen Pseudotumor der Lunge um eine seltene, grundsätzlich gutartige Erkrankung unklarer Genese, die bei der differenzialdiagnostischen Einordnung pulmonaler Raumforderungen, insbesondere bei jüngeren Patienten, berücksichtigt werden sollte. Die Abgrenzung zu anderen – auch malignen Prozessen – ist aufgrund der häufig unspezifischen klinischen, radiologischen und histologischen Befunde schwierig, weshalb die definitive Diagnose oft erst nach operativer Tumorentfernung gelingt.

Interessenkonflikte

Die Autoren geben an, dass kein Interessenkonflikt besteht.

Literatur

- 1 Kim JH, Cho JH, Park MS et al. Pulmonary inflammatory pseudotumor – a report of 28 cases. *Korean J Intern Med* 2002; 17: 252–258
- 2 Matsubara O, Tan-Liu NS, Kenney RM et al. Inflammatory pseudotumor of the lung: progression from organizing pneumonia to fibrous histiocytoma or plasma cell granuloma in 32 cases. *Hum Pathol* 1988; 19: 807–814
- 3 Singh RS, Dhaliwal RS, Puri D et al. Inflammatory pseudotumour of the lung: report of a case and review of literature. *Indian J Chest Dis Allied Sci* 2001; 43: 31–234
- 4 Narla LD, Newman B, Spottswood SS et al. Inflammatory pseudotumor. *Radiographics* 2003; 23: 719–729
- 5 Hartman GE, Shochat SJ. Primary pulmonary neoplasms of childhood: a review. *Ann Thorac Surg* 1983; 36: 108–119
- 6 Patel SB, Shah DM, Goswami KG et al. Inflammatory pseudotumor of lung, a case report and review of literature. *Ind J Radiol Imag* 2006; 16: 117–118
- 7 Agrons GA, Rosado-de-Christenson ML, Kirejczyk WM et al. Pulmonary inflammatory pseudotumor: radiologic features. *Radiology* 1998; 206: 511–518
- 8 Dahabreh J, Zisis C, Arnoyiannaki N et al. Inflammatory pseudotumor: a controversial entity. *J Cardiothorac Surg* 1999; 16: 670–673
- 9 Fabre D, Fadel E, Singhal S et al. Complete resection of pulmonary inflammatory pseudotumors has excellent long-term prognosis. *J Thorac Cardiovasc Surg* 2009; 137: 435–440
- 10 Piroth L, Menecier P, Charvillat L et al. Diagnostic and therapeutic approach to plasma cell granuloma of the lung. Apropos of a case of favourable course under antibiotics. *Rev Med Interne* 1996; 17: 670–674